

COCCIDIODOMICOSIS PULMONAR ASOCIADA A MÚLTIPLES CAVIDADES PULMONARES EN VARÓN INMUNOCOMPETENTE.

Villa J, Itcovici N, Hernández M, Lamot S, Solís M, Duré T, Quadrelli S

Micosis endémica de Argentina. La mayoría benignas y autolimitadas, otros desarrollan enfermedad pulmonar grave o crónica, un porcentaje aun menor enfermedad diseminada.

Se presenta el caso de un paciente inmunocompetente, con una forma cavitada extensa asociada a empiema.

Varón
20 años, Catamarca.
Ocupación barrendero.

Sin antecedentes (HIV -).
No consumía
Tabaco, alcohol, drogas.



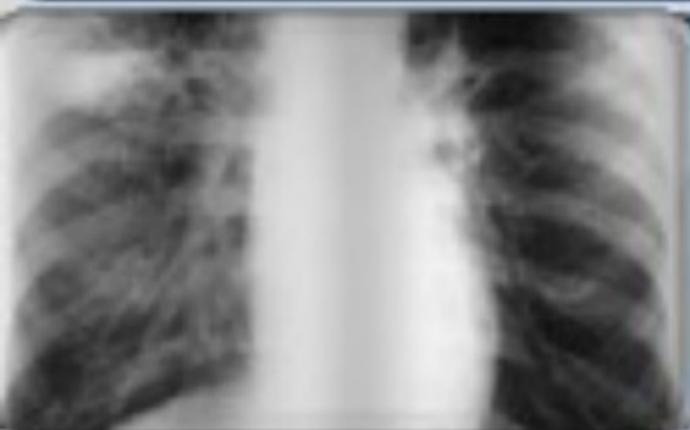

Fiebre y tos seca → ATB empírico.
2 meses después
Debilidad general, pérdida de peso
fiebre intermitente.



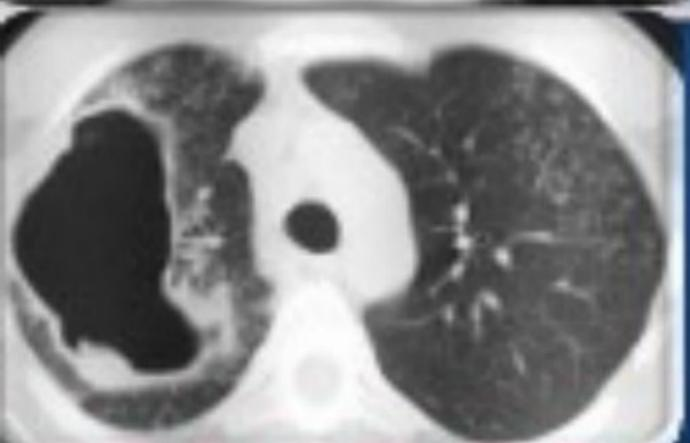

Hemoptisis,
Derivado a Bs.As para estudio
LOBECTOMIA SUPERIOR DERECHA



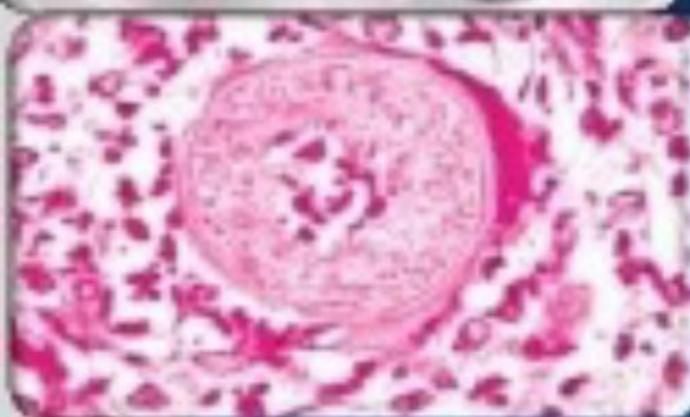

Granulomas histiocitarios con
inclusiones esferoides 30-40um
Inmunodifusion en plasma: positiva .
PL: sin compromiso neurológico.



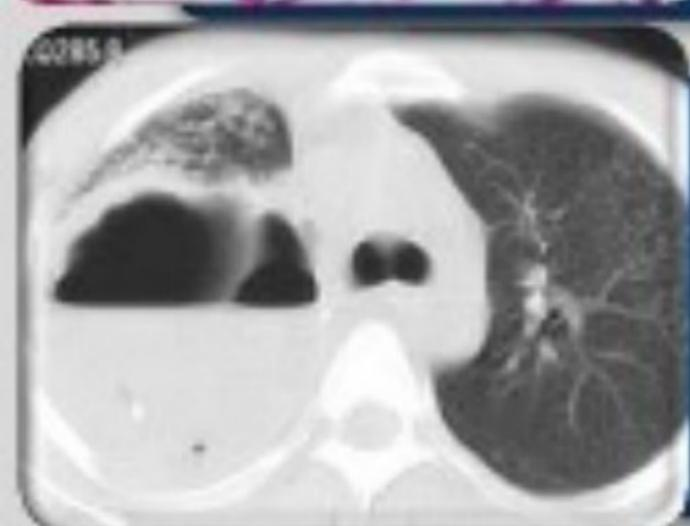

Progresión síntomas persistencia
lesiones radiológicas.
Anfotericina B liposomal .
TAP

La ruptura en el espacio pleural es un evento poco frecuente. En regiones no endémicas, el retraso en el tratamiento puede generar graves consecuencias para el paciente.

